

Врачи из САО вылечили пациентку с большой аневризмой мозговой артерии

27.05.2020



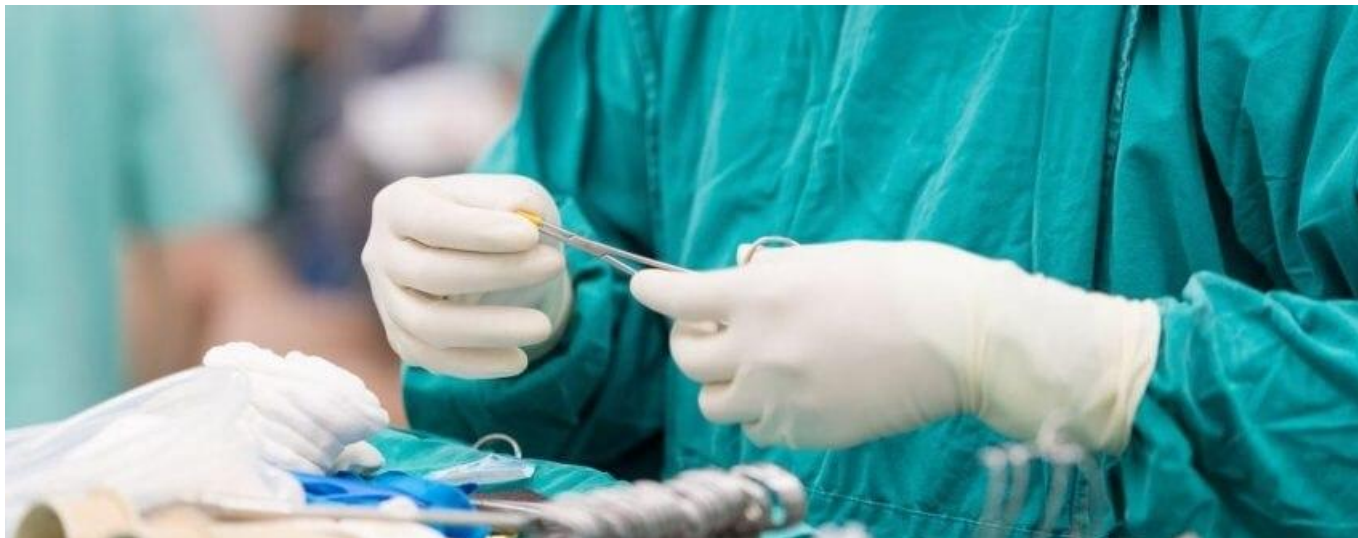

Специалисты больницы им. Вересаева вылечили пациентку, у которой обнаружили аневризму правой средней мозговой артерии на 4 сантиметра. Об сообщили в пресс-службе Департамента здравоохранения.

Ранее в отделение нейрохирургической реанимации поступила 54-летняя пациентка в тяжелом состоянии. Она не реагировала на окружение из-за образования в правом полушарии головного мозга, которое было обнаружено почти год назад в другой клинике.

— Врачи провели магнитно-резонансную томографию с контрастом. В ходе исследования была визуализирована не опухоль, как предполагали ранее, а аневризма правой средней мозговой артерии. Она была настолько огромной — размеры гигантского образования составили 36,5 на 40 мм, — что вызывала отек головного мозга и дислокацию срединных структур, — говорится в сообщении.

Женщине провели операцию — костно-пластическую трепанацию черепа в правой лобно-височно-затылочной области с клипированием аневризмы правой средней мозговой артерии. Пациентка была выписана на амбулаторное лечение.

Адрес страницы: <http://molzhani novskiy.mos.ru/presscenter/news/detail/8924820.html>

[Управа района Молжаниновский города Москвы](#)